



CENTRO DE EXCELENCIA MÉDICA EN ALTURA
MEDICINA GENERAL
DATOS CLÍNICOS PARA ESTUDIO DE COLPOSCOPIA

DATOS CLINICOS

Fecha:		Servicio:	
Nombre:		Edad:	Perfil:
Dirección:	Teléfono:	F.U.M.	G: P: C: A:
Método Anticonceptivo: SI ☐ NO ☐ Cual:		Hormonal: SI ☐ NO ☐	Histerectomía: SI ☐ NO ☐

ASPECTOS DEL CERVIX:

- ☐ Normal
- ☐ Hipertrofico
- ☐ Erosión Periorificiaria
- ☐ Leucorrea
- ☐ TestAminas ()
- ☐ Test De 5 chiller ()
- ☐ Sangrado Endocervical
- ☐ Diu Visible



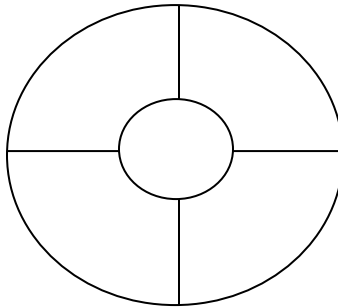

CITOLOGÍA TOMADO POR

- ☐ Ginecólogo
- ☐ Médico General
- ☐ Enfermera Jefe
- ☐ Auxiliar Enfermería
- ☐ Otro: Cual: _____

Nombre y Firma:

RESULTADO

5. CALIDAD DE LAS CELULAS PARA EVALUACIÓN ☐ Satisfactoria ☐ Insatisfactoria (Especificar motivo) _____ 3 ANORMALIDAD DE LAS CELULAS EPITELIALES EN LAS CELULAS EXOCERVICALES ☐ Células escamosas atípicas (ASC) ☐ De significado indeterminado (ASC-US) ☐ Que no pueden excluir H-SIL (ASC-H) ☐ Lesión escamosa intraepitelial de bajo grado (L-SIL/c HPV, NIC I, displasia leve) ☐ Lesión escamosa intraepitelial de alto grado (H-SIL): (Displasia moderada severa NIC II y NIC III) ☐ Carcinoma escamocelular	4. MICRO – ORGANISMOS ☐ Cambios sugestivos de vaginosis bacteriana ☐ Otro _____ 1. ANORMALIDAD DE LAS CELULAS EPITELIALES EN CELULAS GLANDULARES. ☐ Células Endocervicales atípicas ☐ Células Endometriales atípicas ☐ Células Glandulares atípicas (AGC) ☐ Adenocarcinoma endocervical in situ (AIS) ☐ Adenocarcinoma 2. CÉLULAS ENDOMETRIALES EN MUJER MAYOR DE 40 AÑOS SI ☐ NO ☐
---	--

EVALUACIÓN GENERAL

☐ NEGATIVO PARA LESIÓN INTRAEPITELIAL O MALIGNIDAD ☐ ANORMALIDAD DE LAS CÉLULAS EPITELIALES	
---	--

SUGERENCIAS

Control en _____ meses	☐ Colposcopia y Biopsia	
Repetir Citología en _____ meses	☐ PAP NET (citología líquida)	☐ HPV-DNA